



Blickdiagnose:

Vorgewölbte Leistengegend und vorgewölbttes Hodenfach bei einem eingeklemmten Leistenbruch auf der rechten Seite. Eingeklemmt im Leistenbruch waren Teile des Dünndarms



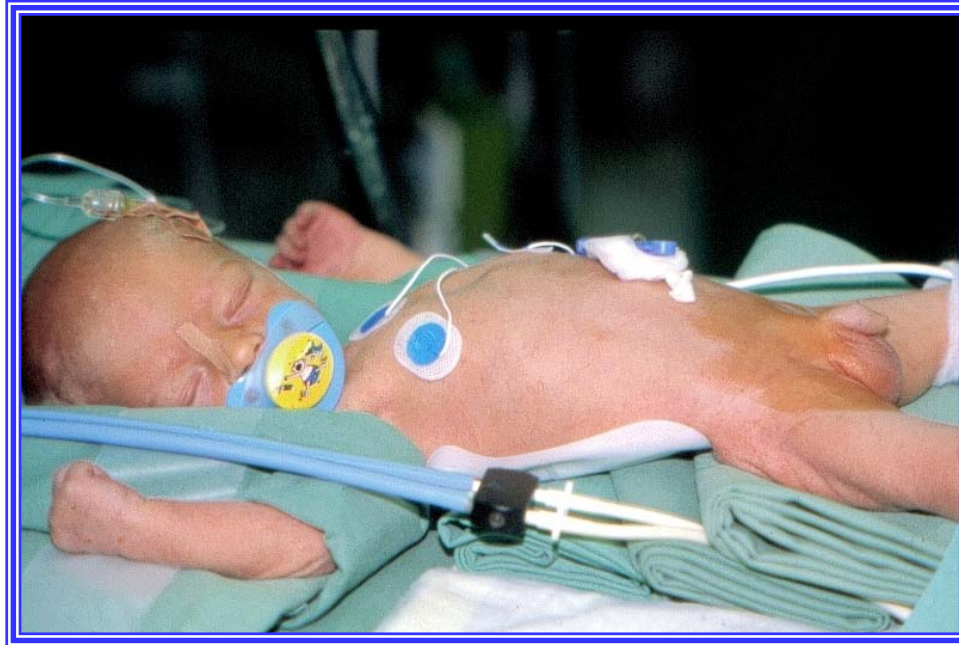

Blickdiagnose:

Lagerung des Kindes auf einem Wärmetisch vor der Leistenbruchoperation auf der rechten Seite



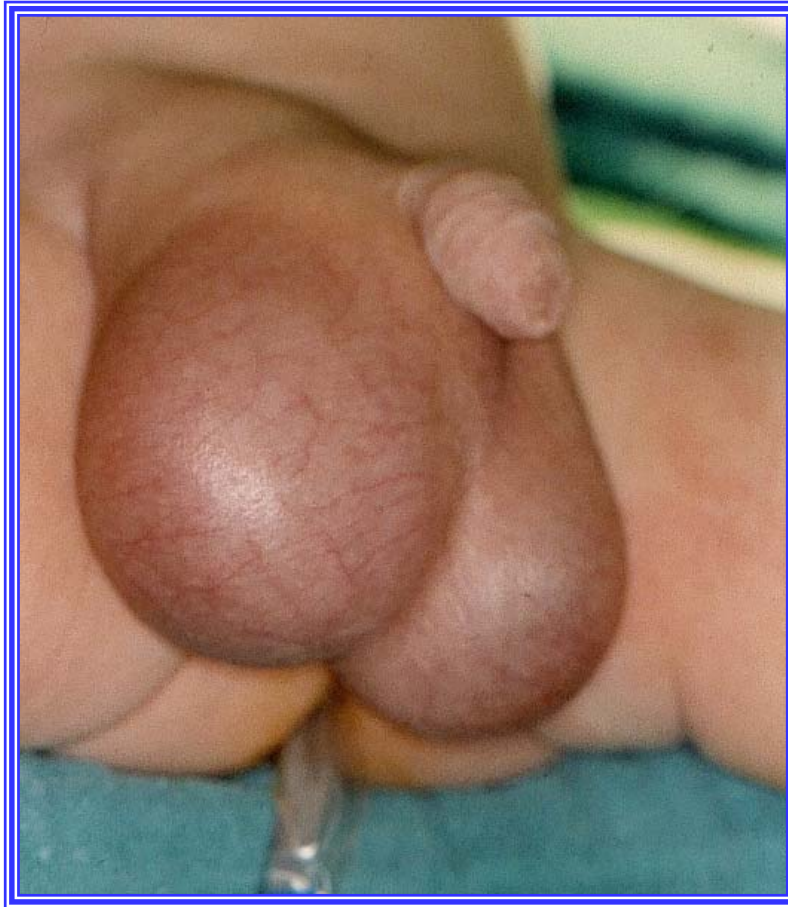

Blickdiagnose:

Wasserbruch auf der rechten und linken Seite, wobei der Bruchsack auf der rechten Seite mit Flüssigkeit stärker gefüllt ist (Hydrozele)